Musculus gluteus medius

Začátek: lopata kosti kyčelní (mezi *linea glutea posterior a anterior*) až ke *crista iliaca*

Úpon: *trochanter major femoris*

Inervace: *n. gluteus superior* (z L_4–S_1)

Funkce: vnitřní rotace (přední snopce), vnější rotace (zadní snopce), abdukce (střední snopce) v kyčelním kloubu

Odkazy

Související články

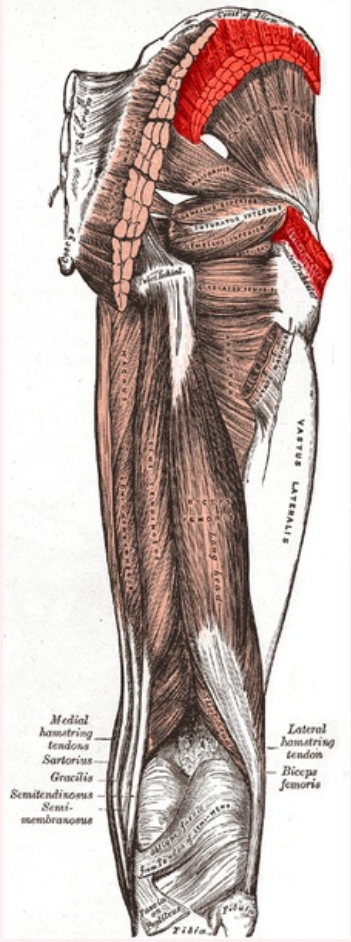
- Plexus sacralis
- Musculus gluteus maximus
- Musculus gluteus minimus

Použitá literatura

- ČIHÁK, Radomír a Miloš GRIM. *Anatomie.* 2., uprav. a dopl vydání. Praha : Grada Publishing, 2002. 470 s. sv. 1. ISBN 80-7169-970-5.
- VIGUÉ, Jordi. *Atlas lidského těla.* 3. vydání. Čestlice : Rebo, 2007. ISBN 978-80-7234-881-7.

musculus gluteus medius

střední sval hýžďový



m. gluteus medius

TA	A04.7.02.007 (https://ifaa.unifr.ch/Public/EntryPage/TA98%20Tree/Entity%20TA98%20EN/04.7.02.007%20Entity%20TA98%20EN.htm)
Funkce	vnitřní rotace, vnější rotace, abdukce v kyčelním kloubu
Inervace	n. gluteus superior
Začátek	lopata kosti kyčelní až ke crista iliaca
Úpon	trochanter major femoris