Musculus palmaris brevis

Musculus palmaris brevis je drobný podkožní sval, který běží podél celého hypothenaru.

Začátek:

- ulnární okraj palmární aponeurosy.

Úpon:

- kůže.

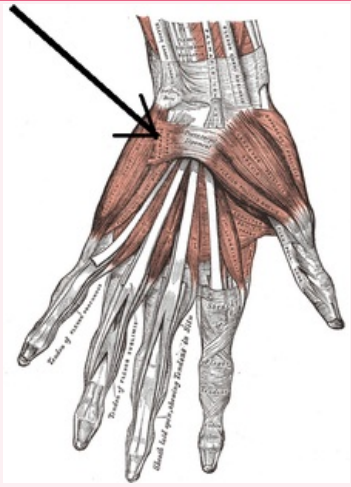
Inervace:

- nervus ulnaris (ramus superficialis). [1]

Poznámka: Musculus palmaris brevis je jediný sval, který je inervován ramus superficialis nervus ulnaris.

musculus palmaris brevis

dlaňový sval krátký



musculus palmaris brevis

TA	A04.6.02.053 (https://ifaa.unifr.ch/Public/EntryPage/TA98%20Tree/Entity%20TA98%20EN/04.6.02.053%20Entity%20TA98%20EN.htm)
Inervace	nervus ulnaris
Začátek	palmární aponeurosa
Průběh	podél hypothenaru
Úpon	kůže

Odkazy

Použitá literatura

- ČIHÁK, Radomír. *Anatomie 1.* 2. vydání. Praha : Grada, 2001. 497 s. ISBN 80-7169-970-5.

1. PETROVICKÝ, Pavel, et al. *Anatomie s topografií a klinickými aplikacemi III..* 1. vydání. Martin : Osveta, 2002. 542 s. sv. 3. s. 78. ISBN 80-8063-048-8.