

Musculus temporoparietalis

Začátek: vnitřní strana boltce.

Úpon: galea aponeurotica.

Inervace: n. facialis.

Funkce: pohybuje boltcem vpřed, nahoru i vzad.

Je součástí m. epicranii.

Odkazy

Použitá literatura

- ČIHÁK, Radomír. *Anatomie 1*. 2. vydání. Praha : Grada, 2001. 497 s. ISBN 80-7169-970-5.
- HUDÁK, Radovan a David KACHLÍK, et al. *Memorix anatomie*. 2. vydání. Praha : Triton, 2013. ISBN 978-80-7387-712-5.

musculus temporoparietalis

spánkotemenný sval



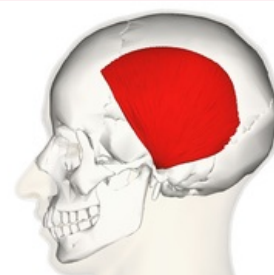

musculus temporoparietalis

TA A04.1.03.006 (<https://i.faa.unifr.ch/Public/EntryPage/TA98%20Tree/Entity%20TA98%20EN/04.1.03.006%20Entity%20TA98%20EN.htm>)

Funkce pohybuje boltcem vpřed, nahoru i vzad

Inervace n. facialis

Začátek vnitřní strana boltce

Úpon galea aponeurotica