

Musculus zygomaticus minor

Začátek: os zygomaticum.

Úpon: sulcus nasolabialis – horní část.

Inervace: n. facialis.

Funkce: zdvihá sulcus nasolabialis – laterální část (úsměv, soucit).

Odkazy

Použitá literatura

- ČIHÁK, Radomír. *Anatomie 1*. 2. vydání. Praha : Grada, 2001. 497 s. ISBN 80-7169-970-5.
- HUDÁK, Radovan a David KACHLÍK, et al. *Memorix anatomie*. 2. vydání. Praha : Triton, 2013. ISBN 978-80-7387-712-5.

musculus zygomaticus minor

malý lícni sval



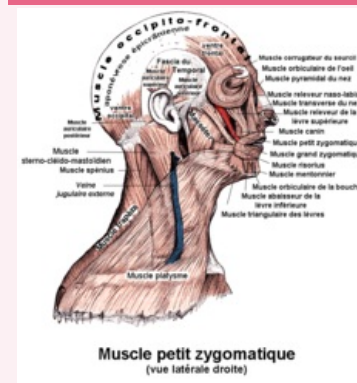

musculus zygomaticus minor

TA A04.1.03.030 (<https://i.faa.unifr.ch/Public/EntryPage/TA98%20Tree/Entity%20TA98%20EN/04.1.03.030%20Entity%20TA98%20EN.htm>)

Funkce zdvihá sulcus nasolabialis – laterální část (úsměv, soucit)

Inervace n. facialis

Začátek os zygomaticum

Úpon sulcus nasolabialis – horní část