

Myeloblast



Myeloblast je **první** morfologicky rozpoznatelnou **prekurzorovou** buňkou granulopoezy v kostní dřeni. Má velké **kulaté** jádro s málo kondenzovaným chromatinem a dobře patrnými 3–5 jadérky. V porovnání s erytrocyty je asi 2x větší (14–20µm v průměru). Kolem jádra je jen velmi malý lem cytoplasmy, který se barví **silně bazofilně** a neobsahuje **žádná granula**. Někdy může být patrné perinukleární haló. Myeloblast zraje v promyelocyt.



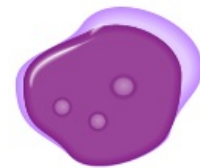

Myeloblast

Odkazy

Související články

- Krvetvorba (histologie)

Použitá literatura

- LÜLLMANN-RAUCH, Renate. *Histologie*. 1. vydání. Praha : Grada, 2012. ISBN 978-80-247-3729-4.
- MESCHER, Anthony L a Luiz Carlos Uchôa JUNQUEIRA. *Junqueira's Basic Histology*. 12. vydání. United States : McGraw-Hill Education - Europe, 2009. 480 s. ISBN 9780071630207.