Myokard (SFLT)

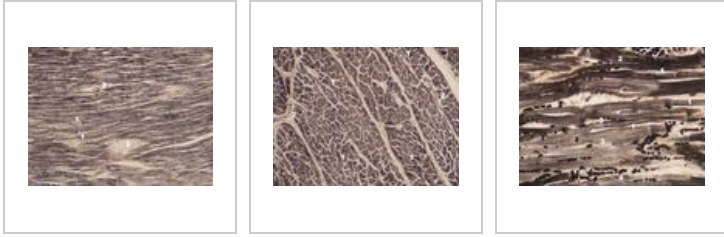

Myokard - podélný řez přehled (Heidenhainův železitý hematoxylin)



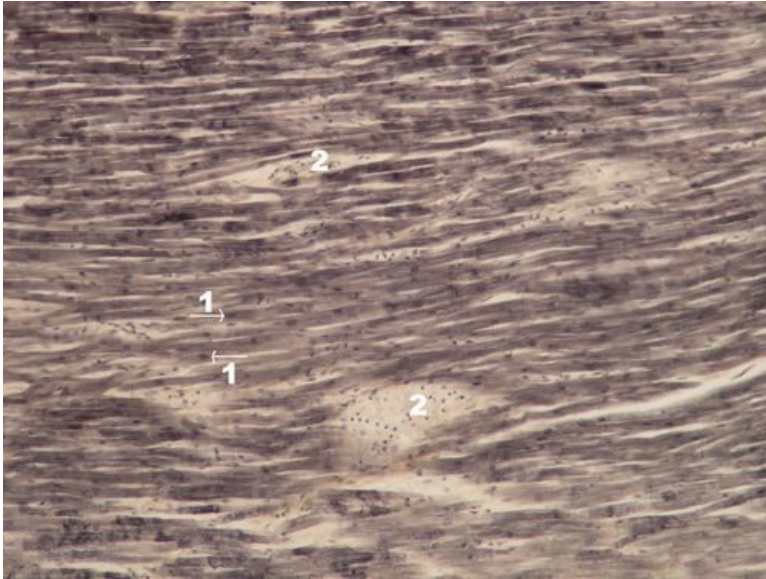

Popis: 1 - jádra kardiomyocytů, na podélném řezu je vidět příčné pruhování, 2 - vazivo s cévami.

Myokard - příčný řez (Heidenhainův železitý hematoxylin)



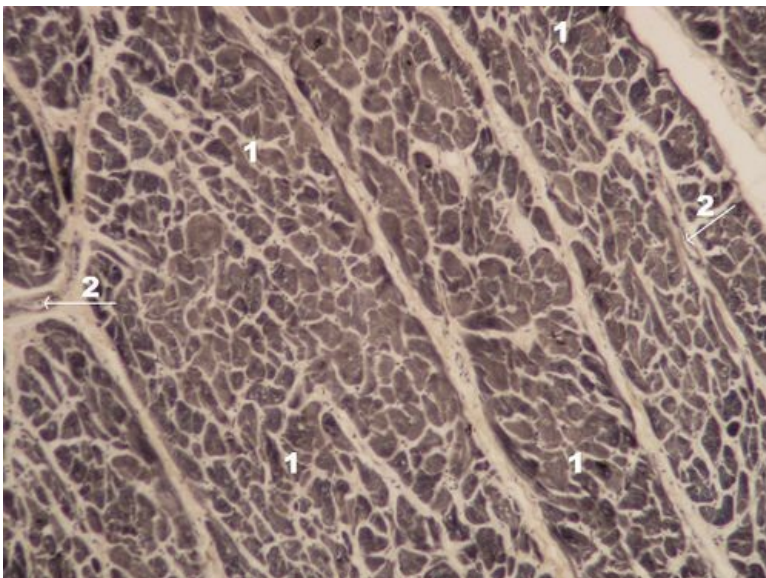

Popis: 1 - myokard na příčném řezu, 2 - vazivové septa mezi svazky myokardu přivádějící cévy.

Myokard - podélný řez detail (Heidenhainův železitý hematoxylin)



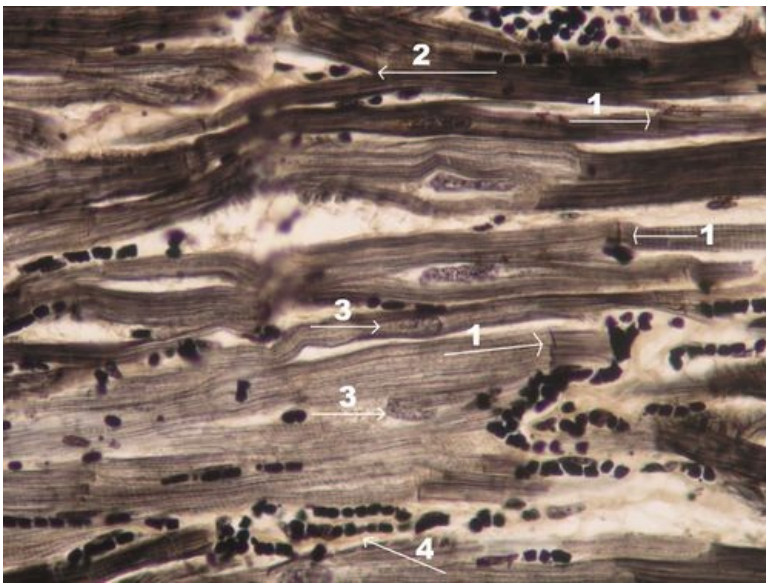

Popis: 1 – interkalární disk (typický rys kardiomyocytu), 2 – větvení kardiomyocytu (typický rys), 3 – jádro kardiomyocytu, 4 - erytrocyty.

Cévní systém

- Arterie elastická (SFLT)
- Arterie svalová (SFLT)
- Vena (SFLT)
- Myokard (SFLT)

Odkazy

- Histologický atlas (3. LF UK)