

Panikulitida



Skupina zánětlivých a nezánětlivých změn podkožní tkáně tvořené vazivem a tukem, přičemž můžeme v postižené oblasti vidět zarudnutí kůže. Případná bolestivost se zvýší při snaze o zřasení.

Odkazy

Použitá literatura

- CHROBÁK, Ladislav, et al. *Propedeutika vnitřního lékařství*. 2. vydání. Praha : GRADA Publishing, 2007. 244 s. ISBN 978-80-247-1309-0.



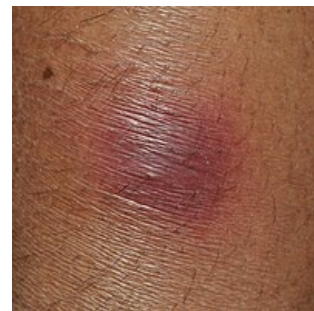

Erythema nodosum (častá forma panikulitidy) na bérce