

Portál:Atlas histologických preparátů/Mužský pohlavní systém

Testis (varle)

Varle	Varle - detail
<p>Varle (testis) - barveno H&E</p>	<p>Varle (testis) - barveno H&E</p>
Testis	Detail semenotvorných kanálků

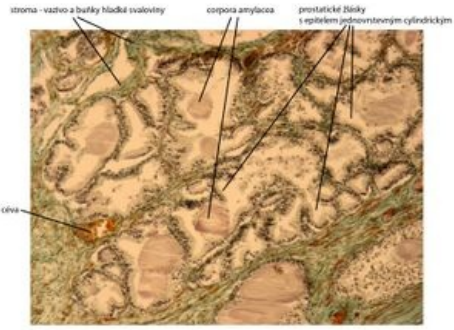
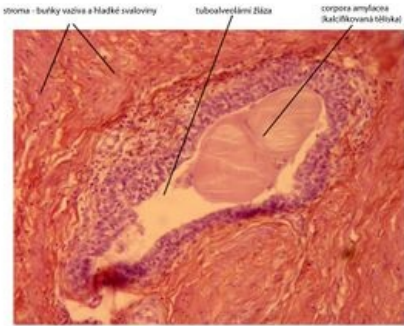
Epididymis (nadvarle)

Nadvarle
<p>Nadvarle (epididymis) - barveno H&E</p>
Pohled na ductulli efferentes a ductus epididymis

Ductus deferens (chámovod)

Funiculus spermaticus	Ductus deferens
<p>Funiculus spermaticus (semenový provazec) - barveno trichrom</p>	<p>Ductus deferens - barveno trichrom</p>
Semenotvorný provazec	Detail na ductus deferens

Prostata (žláza předstojná)

Prostata	Prostata - detail
 <p>Prostata</p>	 <p>Detail na prostatickou žlázku</p>

Odkazy

Další obrázky

- Testes (preparát)

Související články

- Sbírka histologických preparátů (1. LF)/Mužský pohlavní systém
- Modul Buněčné základy medicíny (3. LF)