

Soubor:Atrezie jejuna IV. typ 1. snimek.JPG



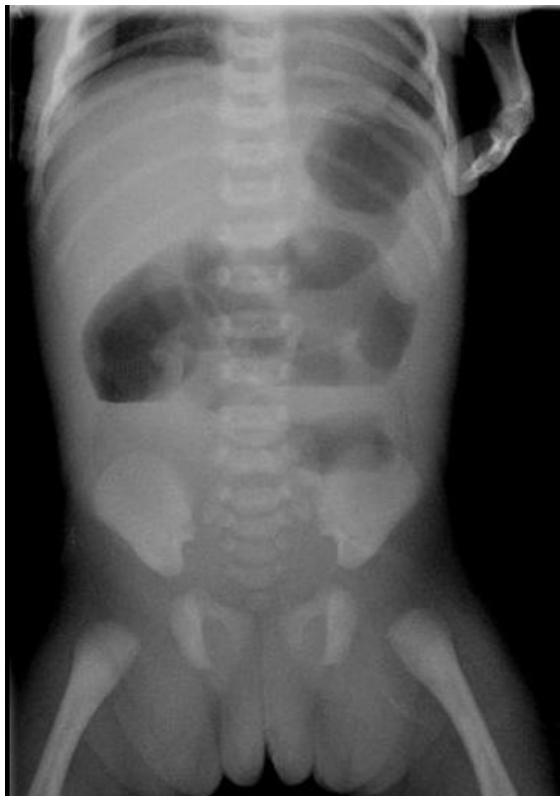

No higher resolution available.

Atrezie_jejuna_IV._typ_1._snimek.JPG (361 × 516 pixels, file size: 16 KB, MIME type: image/jpeg)

Popis	RTG břicha ve visu u donošeného novorozence s atrézií jejuna IV. typu
Zdroj	FNM KZM
Datum	2016
Autor	FNM KZM
Licence	Vyhrazeno jen pro přímé užití na stránkách WikiSkripta.eu

File history

Click on a date/time to view the file as it appeared at that time.

	Date/Time	Thumbnail	Dimensions	User	Comment
current	13:40, 18 November 2017		361 × 516 (16 KB)	Reichs (talk contribs)	{ {Soubor popis = RTG břicha ve visu u donošeného novorozence s atrézií jejuna IV. typu zdroj = FNM KZM datum = 2016 autor = FNM KZM licence = { {WS_licence}} } }

You cannot overwrite this file.

File usage

The following 2 pages use this file:

- Atrézie a stenózy tenkého střeva
- Vrozené vady gastrointestinálního traktu