Soubor:Avulze DK.jpg



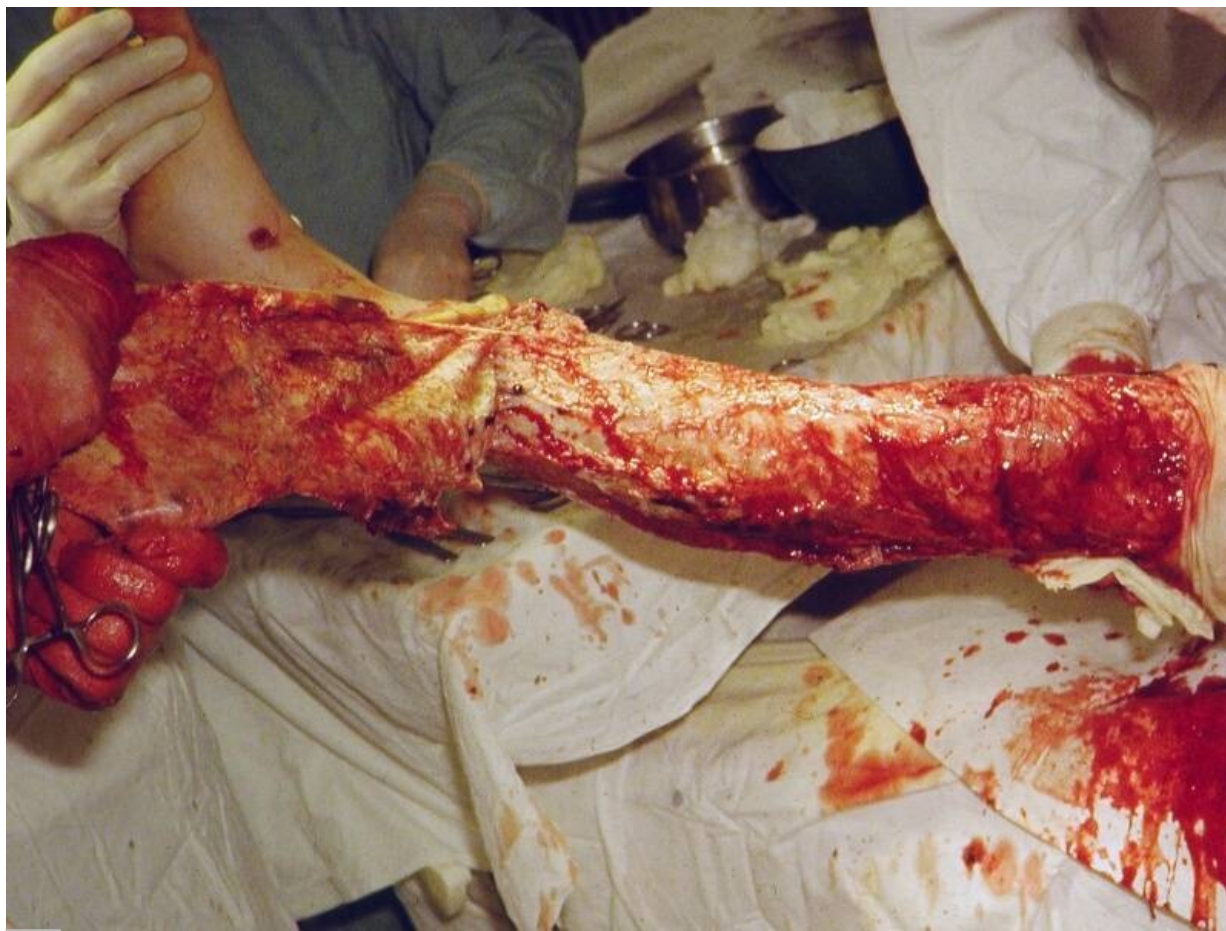

This image can contain annotations.
Move the mouse over the image to display.
No higher resolution available.

Avulze_DK.jpg (800 × 600 pixels, file size: 68 KB, MIME type: image/jpeg)

 **Open in Media Viewer** 

Popis Avulze v oblasti dolní končetiny

Zdroj MUDr. Josef Bláha

Datum 2011-10-11

Autor MUDr. Josef Bláha

Licence

Tento soubor podléhá licenci Creative Commons *Uvedte původ* 3.0 Česko (<http://creativecommons.org/licenses/by/3.0/cz/deed.cs>)

Dílo smíte:

- **Šířit** — kopírovat, distribuovat a sdělovat veřejnosti.
- **Upravovat** — pozměňovat, doplňovat, využívat celý nebo částečně v jiných dílech.
- **Využívat komerčně.**




Za těchto podmínek:

- **Uvedte původ** — Máte povinnost uvést údaje o autorovi a tomto díle způsobem, který stanovil autor nebo poskytovatel licence (ne však tak, aby vznikl dojem, že podporují vás nebo způsob, jakým dílo užíváte).

Toto shrnutí vyjadřuje v obecném jazyce základní podmínky licenčního ujednání Creative Commons (<https://creativecommons.org>), které je pro vás závazné v plném znění. Existenci zde uvedeného verze licence ověřte pomocí zkoušky funkčnosti odkazu na ni (<http://creativecommons.org/licenses/by/3.0/cz/deed.cs>).

File history

Click on a date/time to view the file as it appeared at that time.

	Date/Time	Thumbnail	Dimensions	User	Comment
current	20:19, 18 October 2011		800 × 600 (68 KB)	Filip (talk contribs)	{{Soubor popis = Avulze v oblasti dolní končetiny zdroj = MUDr. Josef Bláha datum = 2011-10-11 autor = MUDr. Josef Bláha licence = {{cc by 3.0 cz}} }} Kategorie:Popáleninová medicína Kategorie:Obrázky

You cannot overwrite this file.

File usage

The following page uses this file:

- Fasciální excize

Metadata

This file contains additional information, probably added from the digital camera or scanner used to create or digitize it.

If the file has been modified from its original state, some details may not fully reflect the modified file.