

Soubor:Cardiac myxoma Embolus.png



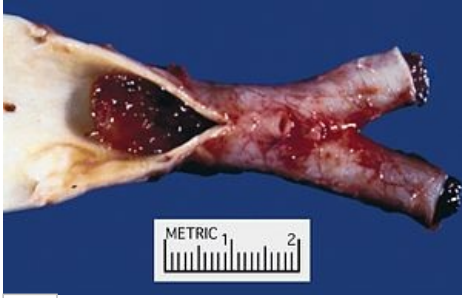

This image can contain annotations.
Move the mouse over the image to display.
No higher resolution available.

Cardiac_myxoma_Embolus.png (300 × 191 pixels, file size: 68 KB, MIME type: image/png)

 **Open in Media Viewer** 

Cardiac myxoma embolus in aa bifurcation. iliaca communes



Přesun na Wikimedia Commons

Tento obrázek by bylo vhodné přesunout na Wikimedia Commons, aby mohl být využit i na dalších vzdělávacích projektech.

Pokud nevíte jak na to, kontaktujte redakci WikiSkript.

Podrobnosti o postupu přesouvání souborů na Wikimedia Commons se můžete dočíst v nápovědě.

File history

Click on a date/time to view the file as it appeared at that time.

	Date/Time	Thumbnail	Dimensions	User	Comment
current	17:56, 7 November 2022		300 × 191 (68 KB)	Mridhula2003 (talk contribs)	

You cannot overwrite this file.

File usage

There are no pages that use this file.