# Soubor:Ductus deferens HE 2x.jpeg



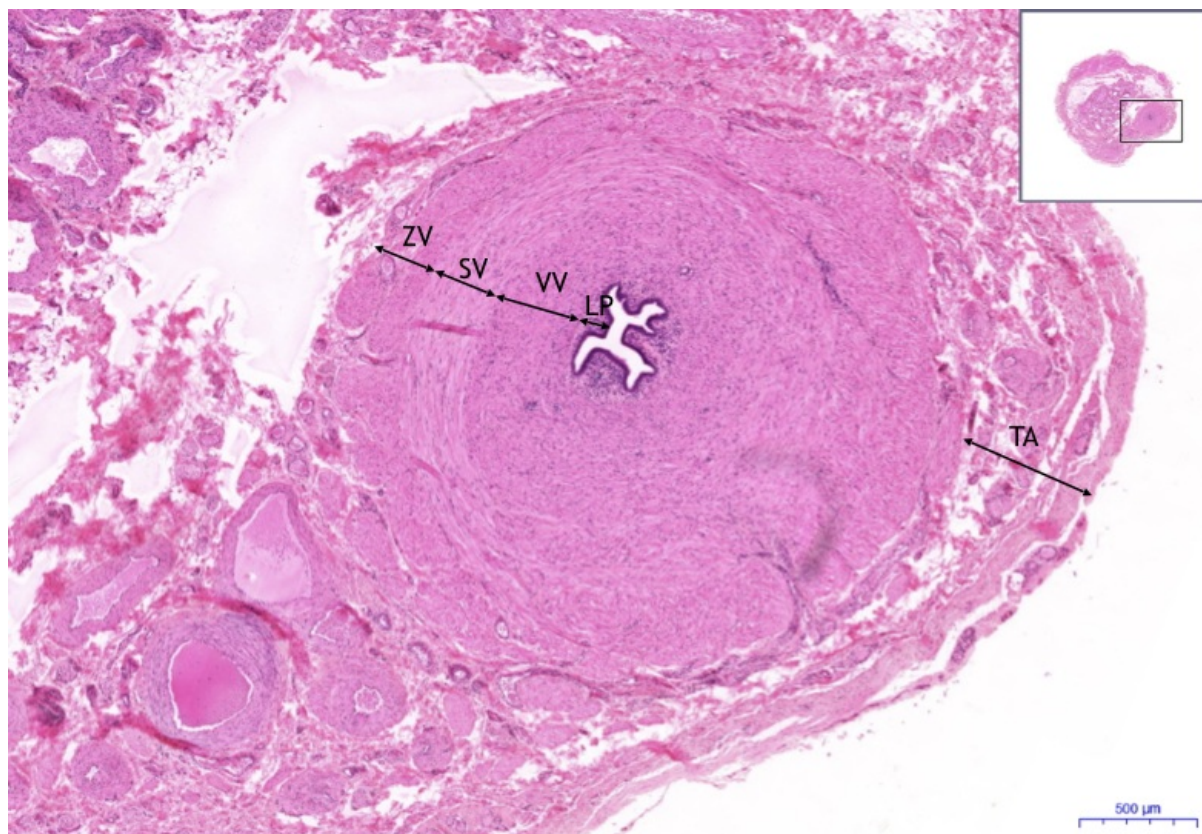

No higher resolution available.

Ductus\_deferens\_HE\_2x.jpeg (783 × 540 pixels, file size: 576 KB, MIME type: image/jpeg)

**Open in Media Viewer**

**Popis** Ductus deferens HE 2x

**Zdroj** vlastní dílo

**Datum** 2019-03-13

**Autor** Ústav histologie a embryologie 3. LF UK

**Licence**

**Tento soubor podléhá licenci Creative Commons *Uveďte původ - Neužívejte komerčně - Nezpracovávejte* 3.0 Česko (<http://creativecommons.org/licenses/by-nc-nd/3.0/cz/deed.cs>)**

**Dílo smíte:**

- **Šířit** — kopírovat, distribuovat a sdělovat veřejnosti.

**Za těchto podmínek:**

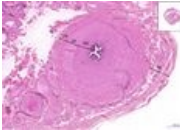


- **Uveďte původ** — Máte povinnost uvést údaje o autorovi a tomto díle způsobem, který stanovil autor nebo poskytovatel licence (ne však tak, aby vznikl dojem, že podporují vás nebo způsob, jakým dílo užíváte).
- **Nezpracovávejte** — Toto dílo nesmíte pozměňovat, doplňovat, využívat celé nebo částečně v jiných dílech.
- **Neužívejte komerčně** — Toto dílo nesmíte využít pro komerční účely.

Toto shrnutí vyjadřuje v obecném jazyce základní podmínky licenčního ujednání Creative

## File history

Click on a date/time to view the file as it appeared at that time.

	Date/Time	Thumbnail	Dimensions	User	Comment
current	<b>16:14, 21 March 2019</b>		783 × 540 (576 KB)	Mr.neuron (talk   contribs)	{{Soubor  popis = Ductus deferens HE 2x  zdroj = {{vlastní dílo}}  datum = 2019-03-13  autor = Ústav histologie a embryologie 3. LF UK  licence = {{bez licence}} }} Kategorie:Histologické preparáty Kategorie:Obrázky

You cannot overwrite this file.

## File usage

The following page uses this file:

- Funiculus spermaticus - HE