

Soubor:Fraktura mandibuly oboustranne.jpg



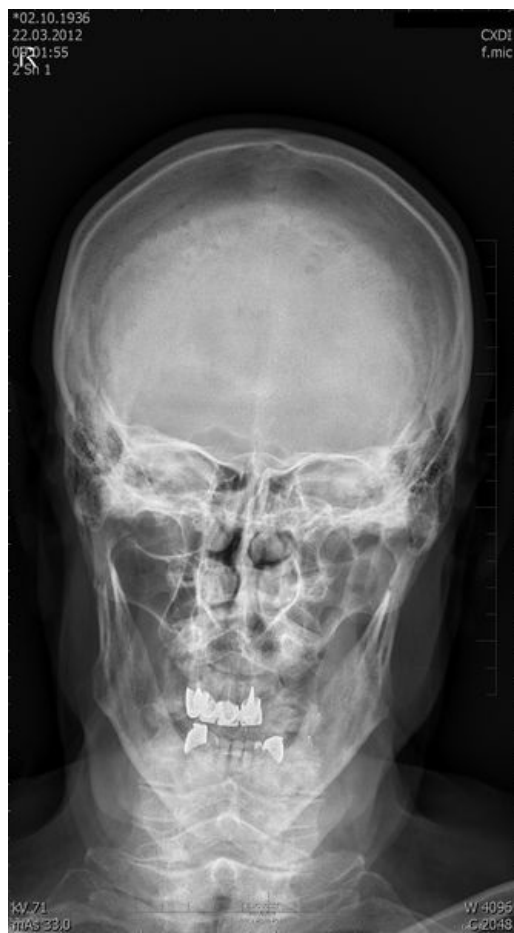

Size of this preview: 331 × 600 pixels.

Original file (1,192 × 2,160 pixels, file size: 1.05 MB, MIME type: image/jpeg)

Popis *nezadán*

Zdroj vlastní dílo

Datum *nezadáno*

Autor Radiologie3LF

Licence

Tento soubor podléhá licenci Creative Commons *Uvedte původ - Neužívejte komerčně - Nezpracovávejte* 3.0 Česko (<http://creativecommons.org/licenses/by-nc-nd/3.0/cz/deed.cs>)

Dílo smíte:

- **Šířit** — kopírovat, distribuovat a sdělovat veřejnosti.

Za těchto podmínek:



- **Uvedte původ** — Máte povinnost uvést údaje o autorovi a tomto díle způsobem, který stanovil autor nebo poskytovatel licence (ne však tak, aby vznikl dojem, že podporují vás nebo způsob, jakým dílo užíváte).
- **Nezpracovávejte** — Toto dílo nesmíte pozměňovat, doplňovat, využívat celé nebo částečně v jiných dílech.
- **Neužívejte komerčně** — Toto dílo nesmíte využít pro komerční účely.



Toto shrnutí vyjadřuje v obecném jazyce základní podmínky licenčního ujednání Creative



Commons (<https://creativecommons.org>), které je pro vás závazné v plném znění. Existenci zde uvedené verze licence ověříte pomocí zkoušky funkčnosti odkazu na ni (<http://creativecommons.org/licenses/by-nc-nd/3.0/cz/deed.cs>).

File history

Click on a date/time to view the file as it appeared at that time.

	Date/Time	Thumbnail	Dimensions	User	Comment
current	15:03, 18 December 2013		1,192 × 2,160 (1.05 MB)	Radiologie3LF (talk contribs)	
	14:05, 15 December 2013		1,192 × 2,160 (732 KB)	Radiologie3LF (talk contribs)	VicuñaUploader 1.18

You cannot overwrite this file.

File usage

The following page uses this file:

- Uživatel:Radiologie3LF/galerie