# Soubor:Nadledvina-Adrenal gland, HE, 5x.jpeg



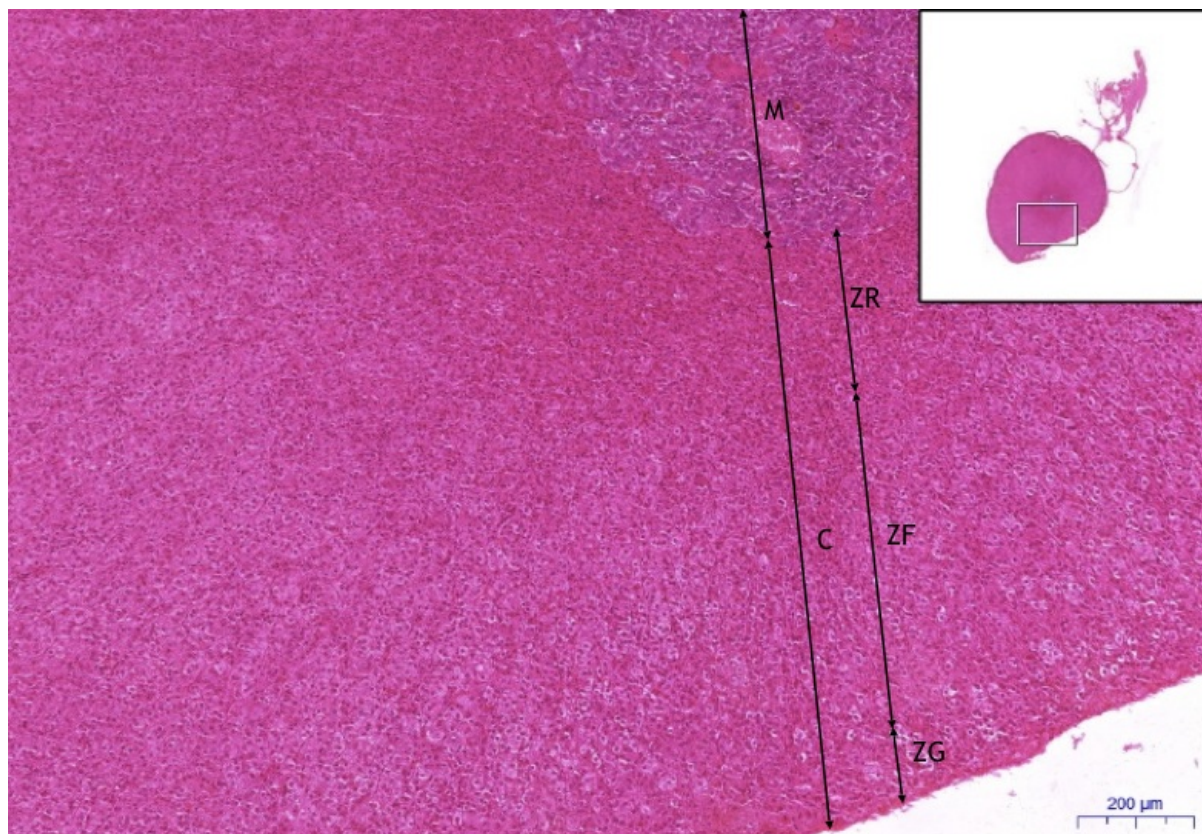

No higher resolution available.

Nadledvina-Adrenal\_gland,\_HE,\_5x.jpeg (783 × 540 pixels, file size: 625 KB, MIME type: image/jpeg)

Open in Media Viewer

## Popis




<b>Popis</b>	Nadledvina/Adrenal gland, HE, 5x
<b>Zdroj</b>	vlastní dílo
<b>Datum</b>	2019-05-22
<b>Autor</b>	Ústav histologie a embryologie 3. LF UK

<b>Licence</b>	<p><b>Tento soubor podléhá licenci Creative Commons <i>Uvedte původ - Neužívejte komerčně - Nezpracovávejte</i> 3.0 Česko</b> (<a href="http://creativecommons.org/licenses/by-nc-nd/3.0/cz/deed.cs">http://creativecommons.org/licenses/by-nc-nd/3.0/cz/deed.cs</a>)</p> <p><b>Dílo smíte:</b></p> <ul style="list-style-type: none"><li>▪ <b>Šířit</b> — kopírovat, distribuovat a sdělovat veřejnosti.</li></ul> <p><b>Za těchto podmínek:</b></p> <ul style="list-style-type: none"><li>▪ <b>Uvedte původ</b> — Máte povinnost uvést údaje o autorovi a tomto díle způsobem, který stanovil autor nebo poskytovatel licence (ne však tak, aby vznikl dojem, že podporují vás nebo způsob, jakým dílo užíváte).</li><li>▪ <b>Nezpracovávejte</b> — Toto dílo nesmíte pozměňovat, doplňovat, využívat celé nebo částečně v jiných dílech.</li><li>▪ <b>Neužívejte komerčně</b> — Toto dílo nesmíte využít pro komerční účely.</li></ul>
----------------	---

Toto shrnutí vyjadřuje v obecném jazyce základní podmínky licenčního ujednání Creative Commons (<https://creativecommons.org>), které je pro vás závazné v plném znění. Existenci zde uvedené verze licence ověříte pomocí zkoušky funkčnosti odkazu na ni (<http://creativecommons.org/licenses/by-nc-nd/3.0/cz/deed.cs>).

## File history

Click on a date/time to view the file as it appeared at that time.

	Date/Time	Thumbnail	Dimensions	User	Comment
current	<b>16:33, 22 May 2019</b>		783 × 540 (625 KB)	Mr.neuron (talk   contribs)	Návrat na verzi z 15:31, 22. 5. 2019 (UTC)
	16:32, 22 May 2019		783 × 540 (709 KB)	Mr.neuron (talk   contribs)	{{Soubor  popis = Nadledvina/Adrenal gland, HE, 5x  zdroj = {{vlastní dílo}}  datum = 2019-05-22  autor = Ústav histologie a embryologie 3. LF UK  licence = {{cc by-nc-nd 3.0 cz}} }} Kategorie:Histologické preparáty Kategorie:Obrázky
	16:31, 22 May 2019		783 × 540 (625 KB)	Mr.neuron (talk   contribs)	{{Soubor  popis = Nadledvina/Adrenal gland, HE, 5x  zdroj = {{vlastní dílo}}  datum = 2019-05-22  autor = Ústav histologie a embryologie 3. LF UK  licence = {{cc by-nc-nd 3.0 cz}} }} Kategorie:Histologické preparáty Kategorie:Obrázky

You cannot overwrite this file.

## File usage

The following 2 pages use this file:

- Glandula suprarenalis - HE
- Nadledvina / Adrenal gland - HE