Soubor:Nervus opticus HE 40x.jpeg



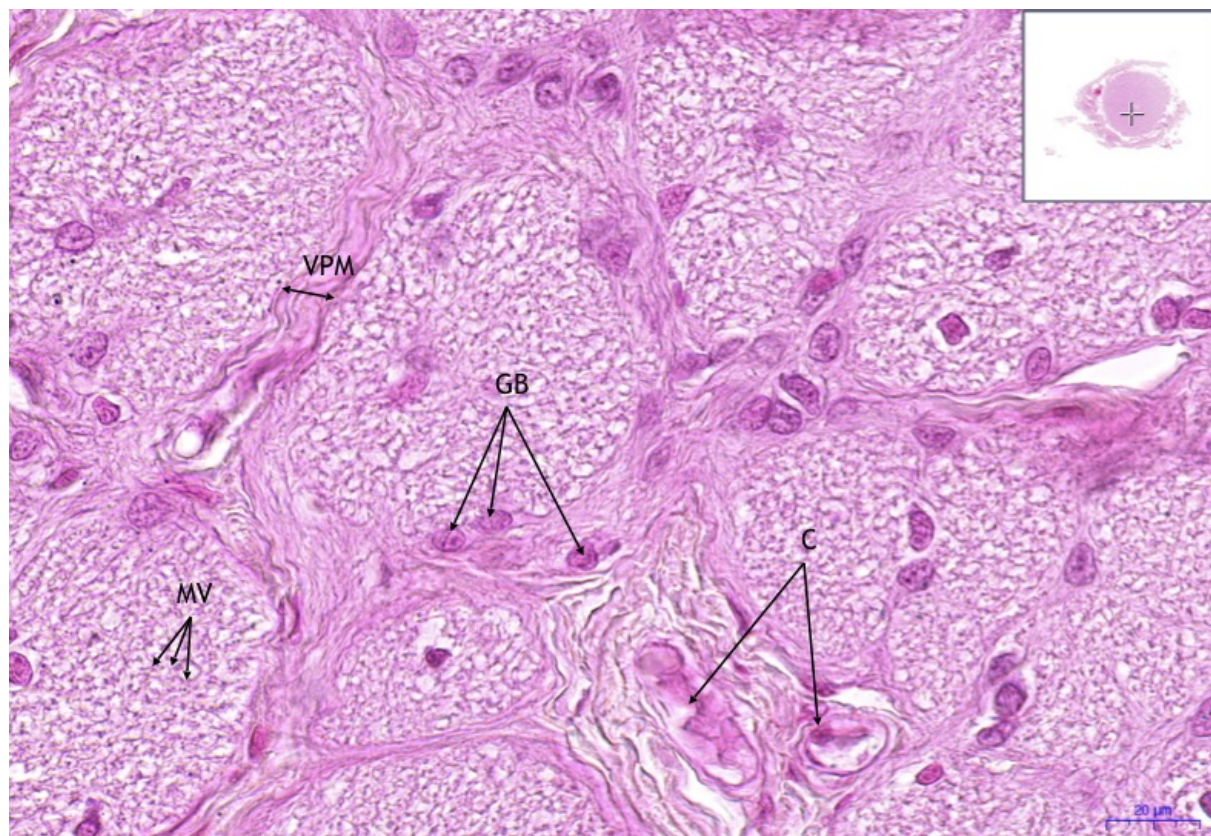

No higher resolution available.

Nervus_opticus_HE_40x.jpeg (783 × 540 pixels, file size: 825 KB, MIME type: image/jpeg)

Open in Media Viewer

Popis

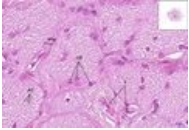
Popis	Nervus opticus HE 40x
Zdroj	vlastní dílo
Datum	2019-05-28
Autor	Ústav histologie a embryologie 3. LF UK

Licence	<p>Tento soubor podléhá licenci Creative Commons <i>Uvedte původ - Neužívejte komerčně - Nezpracovávejte</i> 3.0 Česko (http://creativecommons.org/licenses/by-nc-nd/3.0/cz/deed.cs)</p> <p>Dílo smíte:</p> <ul style="list-style-type: none">▪ Šířit — kopírovat, distribuovat a sdělovat veřejnosti. <p>Za těchto podmínek:</p> <ul style="list-style-type: none">▪ Uvedte původ — Máte povinnost uvést údaje o autorovi a tomto díle způsobem, který stanovil autor nebo poskytovatel licence (ne však tak, aby vznikl dojem, že podporují vás nebo způsob, jakým dílo užíváte).▪ Nezpracovávejte — Toto dílo nesmíte pozměňovat, doplňovat, využívat celé nebo částečně v jiných dílech.▪ Neužívejte komerčně — Toto dílo nesmíte využít pro komerční účely.
----------------	---

Toto shrnutí vyjadřuje v obecném jazyce základní podmínky licenčního ujednání Creative Commons (<https://creativecommons.org>), které je pro vás závazné v plném znění. Existenci zde uvedené verze licence ověřte pomocí zkoušky funkčnosti odkazu na ni (<http://creativecommons.org/licenses/by-nc-nd/3.0/cz/deed.cs>).

File history

Click on a date/time to view the file as it appeared at that time.

	Date/Time	Thumbnail	Dimensions	User	Comment
current	02:11, 28 May 2019		783 × 540 (825 KB)	Mr.neuron (talk contribs)	{ {Soubor popis = Nervus opticus HE 40x zdroj = { {vlastní dílo} } datum = 2019-05-28 autor = Ústav histologie a embryologie 3. LF UK licence = { {bez licence} } } } Kategorie:Histologické preparáty Kategorie:Obrázky

You cannot overwrite this file.

File usage

The following page uses this file:

- Nervus opticus - HE