Soubor:Operace štítné žlázy.png



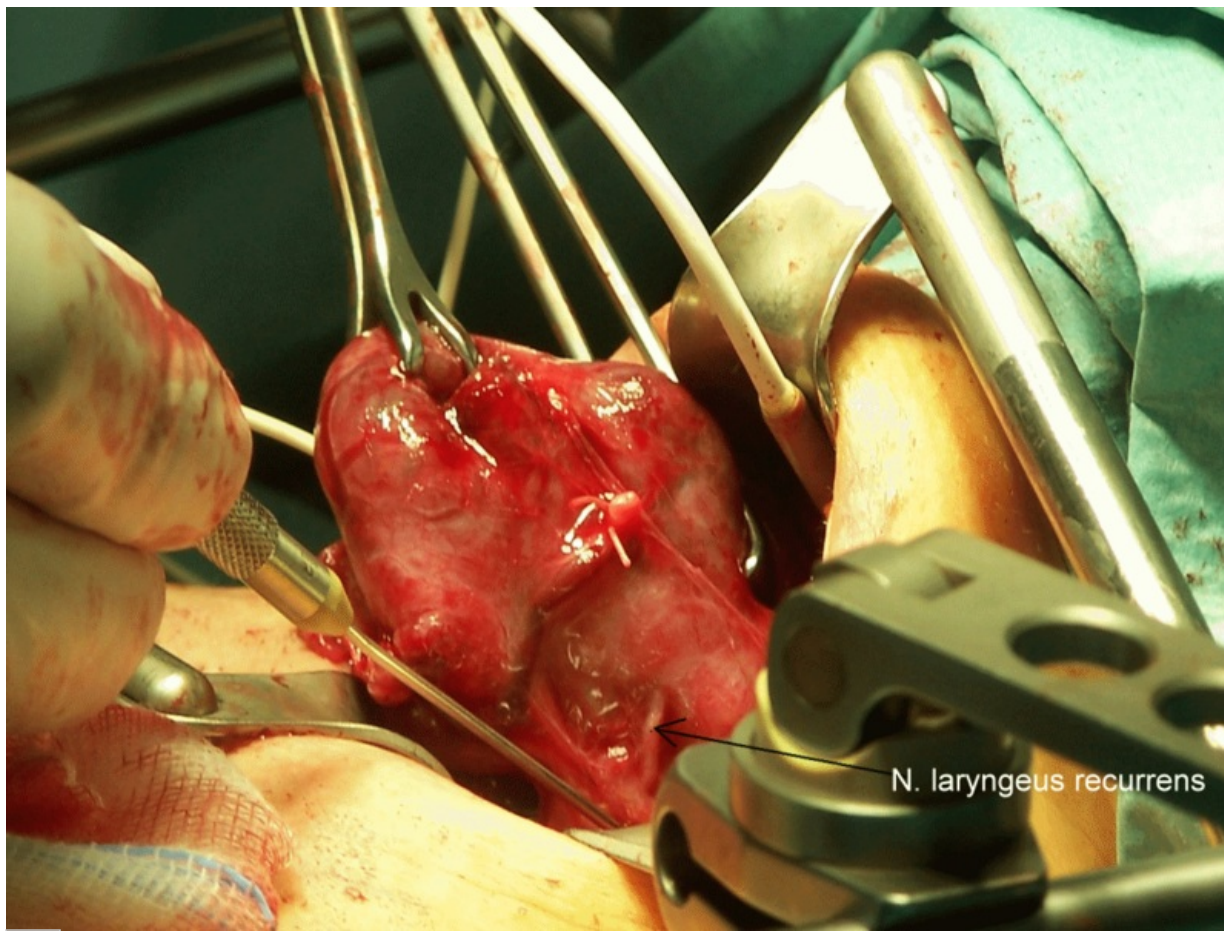

This image can contain annotations.
Move the mouse over the image to display.
No higher resolution available.

Operace_štítné_žlázy.png (800 × 600 pixels, file size: 872 KB, MIME type: image/png)

 **Open in Media Viewer** 

Popis N. laryngeus recurrens při thyreoidektomii

Zdroj <https://commons.wikimedia.org/wiki/File:Rekurrens.png>

Datum 2008-03-01

Autor THWZ

Tento soubor podléhá licenci Creative Commons *Uvedte původ - Zachovejte licenci* 3.0 Mezinárodní (<http://creativecommons.org/licenses/by-sa/3.0/deed.cs>)

Dílo smíte:

- **Šířit** — kopírovat, distribuovat a sdělovat veřejnosti.
- **Upravovat** — pozměňovat, doplňovat, využívat celý nebo částečně v jiných dílech.
- **Využívat komerčně.**



Za těchto podmínek:


Licence

- **Uvedte původ** — Máte povinnost uvést údaje o autorovi a tomto díle způsobem, který stanovil autor nebo poskytovatel licence (ne však tak, aby vznikl dojem, že podporují vás nebo způsob, jakým dílo užíváte).
- **Zachovejte licenci** — Pokud toto dílo jakkoliv upravíte nebo použijete ve svém díle, máte povinnost výsledek své práce šířit pod stejnou nebo slučitelnou licenci.

Toto shrnutí vyjadřuje v obecném jazyce základní podmínky licenčního ujednání Creative Commons (<https://creativecommons.org>), které je pro vás závazné v plném znění. Existenci zde uvedené verze licence ověříte pomocí zkoušky funkčnosti odkazu na ni (<http://creativecommons.org/licenses/by-sa/3.0/deed.cs>).

File history

Click on a date/time to view the file as it appeared at that time.

	Date/Time	Thumbnail	Dimensions	User	Comment
current	20:26, 10 June 2010		800 × 600 (872 KB)	OK (talk contribs)	{{Soubor popis = N. laryngeus recurrens při thyreoidektomii zdroj = http://commons.wikimedia.org/wiki/File:Rekurrens.png datum = 2008-03-01 autor = THWZ licence = {{cc by-sa 3.0}} }} Kategorie:otorhinolaryngologie [[Katego

You cannot overwrite this file.

File usage

The following 2 pages use this file:

- Paréza nervus laryngeus recurrens
- Poruchy inervace hrtanu