# Soubor: Sekundární hyperparathyroidismus.jpeg



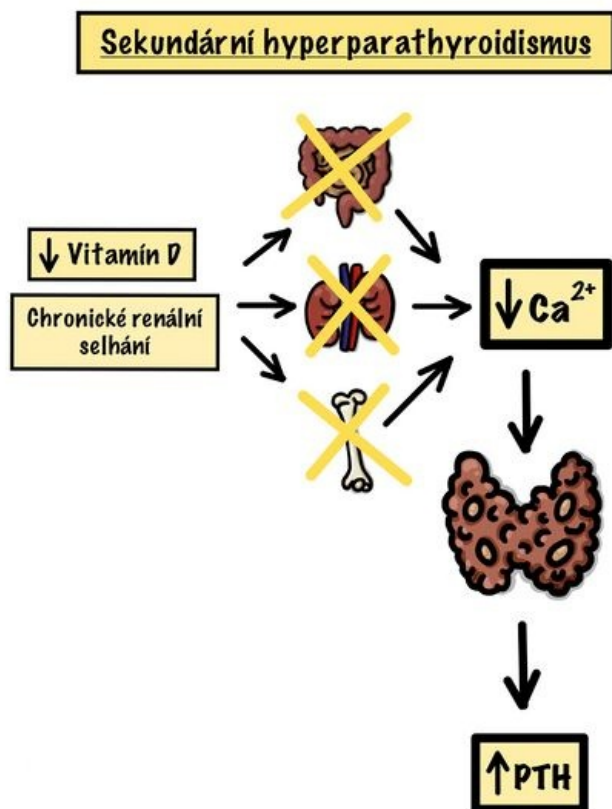

Size of this preview: 464 × 599 pixels.

Original file (1,668 × 2,154 pixels, file size: 302 KB, MIME type: image/jpeg)

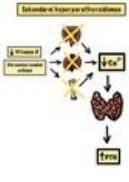
## Popis

<b>Popis</b>	Patogeneze
<b>Zdroj</b>	vlastní dílo
<b>Datum</b>	2021-11-24
<b>Autor</b>	Ivana.Padarova

<b>Licence</b>	<p><b>Tento soubor podléhá licenci Creative Commons <i>Uvedte původ</i> 4.0 Mezinárodní</b> (<a href="http://creativecommons.org/licenses/by/4.0/deed.cs">http://creativecommons.org/licenses/by/4.0/deed.cs</a>)</p> <p><b>Dílo smíte:</b></p> <ul style="list-style-type: none"><li>▪ <b>Šířit</b> — kopírovat, distribuovat a sdělovat veřejnosti.</li><li>▪ <b>Upravovat</b> — pozměňovat, doplňovat, využívat celý nebo částečně v jiných dílech.</li><li>▪ <b>Využívat komerčně.</b></li></ul> <p><b>Za těchto podmínek:</b></p> <ul style="list-style-type: none"><li>▪ <b>Uvedte původ</b> — Máte povinnost uvést údaje o autorovi a tomto díle způsobem, který stanovil autor nebo poskytovatel licence (ne však tak, aby vznikl dojem, že podporují vás nebo způsob, jakým dílo užíváte).</li></ul> <p>Toto shrnutí vyjadřuje v obecném jazyce základní podmínky licenčního ujednání Creative</p>
----------------	---

## File history

Click on a date/time to view the file as it appeared at that time.

	Date/Time	Thumbnail	Dimensions	User	Comment
current	<b>18:06, 24 November 2021</b>		1,668 × 2,154 (302 KB)	Ivana.Padarova (talk   contribs)	{{Soubor popis = Patogeneze  zdroj = {{vlastní dílo}}  datum = 2021-11-24  autor = Ivana.Padarova  licence = {{cc by 4.0}} }} Kategorie:Patofyziologie Kategorie:Endokrinologie a metabolismus Kategorie:Obrázky

You cannot overwrite this file.

## File usage

The following page uses this file:

- Hyperparathyreóza

## Metadata

This file contains additional information, probably added from the digital camera or scanner used to create or digitize it.

If the file has been modified from its original state, some details may not fully reflect the modified file.