

# Soubor:Symptom ikona.png



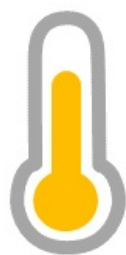

No higher resolution available.

Symptom\_ikona.png (110 × 184 pixels, file size: 2 KB, MIME type: image/png)

Open in Media Viewer

## Popis

Popis	Ikona pro označení symptomu
Zdroj	vlastní dílo
Datum	2023-02-10
Autor	Mvejr

## Licence

Tento soubor podléhá licenci Creative Commons ***Uvedte původ 4.0 Mezinárodní*** (<http://creativecommons.org/licenses/by/4.0/deed.cs>)

Dílo smíte:

- **Šířit** — kopírovat, distribuovat a sdělovat veřejnosti.
- **Upravovat** — pozměňovat, doplňovat, využívat celý nebo částečně v jiných dílech.
- **Využívat komerčně.**



Za těchto podmínek:

- **Uvedte původ** — Máte povinnost uvést údaje o autorovi a tomto díle způsobem, který stanovil autor nebo poskytovatel licence (ne však tak, aby vznikl dojem, že podporují vás nebo způsob, jakým dílo užíváte).

Toto shrnutí vyjadřuje v obecném jazyce základní podmínky licenčního ujednání Creative Commons (<https://creativecommons.org>), které je pro vás závazné v plném znění. Existenci zde uvedené verze licence ověříte pomocí zkoušky funkčnosti odkazu na ni (<http://creativecommons.org/licenses/by/4.0/deed.cs>).

## File history

Click on a date/time to view the file as it appeared at that time.

	Date/Time	Thumbnail	Dimensions	User	Comment
current	10:54, 10 February 2023		110 × 184 (2 KB)	Mvejr (talk   contribs)	{{Soubor  popis = Ikona pro označení symptomu  zdroj = {{vlastní dílo}}  datum = 2023-02-10  autor = Mvejr  licence = {{cc by 4.0}} }}

You cannot overwrite this file.

# File usage

The following 74 pages use this file:

- Akustické trauma
- Akutní glomerulonefritida
- Akutní intermitentní porfyrie
- Akutní skrótum u dětí
- Alergická onemocnění dýchacího ústrojí
- Angelmanův syndrom
- Apendicitida (pediatrie)
- Astma
- BRUE
- Bakteriální gastroenteritidy
- Bolesti hlavy
- Bulimie
- Chronická onemocnění plic
- Cystická fibróza
- Diabetes mellitus
- Diabetes mellitus 2. typu (endokrinologie)
- Diferenciální diagnostika zarudlého oka/PGS (VPL)
- Downův syndrom
- Duchennova muskulární dystrofie
- Dysurie
- Feochromocytom
- Fotodermatóza
- Gravesova-Basedowova nemoc
- Haglundova exostóza
- Hemoragické cévní mozkové příhody
- Hemotorax
- Hiátová hernie
- Hyperkinetické extrapyramidové syndromy
- Hypoxie novorozence
- Infarkt myokardu
- Intolerance laktózy
- Jaterní selhání (pediatrie)
- Karcinom Vaterovy papily
- Leishmania
- Leukostáza
- Lipidózy
- Lyzosomální onemocnění
- Malárie
- Mentální retardace
- Metabolický syndrom a inzulínová rezistence
- Mitrální stenóza
- Ménièreova choroba
- Nausea
- Niemannova-Pickova choroba
- Pancytopenie
- Pooperační péče o pacienta
- Poruchy metabolismu lyzosomů/Deficit lyzosomálních hydroláz
- Potransfuzní reakce
- Pyróza
- Pátá nemoc
- Q horečka
- Refluxní choroba jícnu
- Salmonelová enteritida
- Serotoninový syndrom
- Specifické druhy diabetu
- Spinální svalové atrofie (pediatrie)
- Spála
- Srdeční selhání (interna)
- Subarachnoidální krvácení
- Trombóza renální žíly
- Třes
- Urolitiáza
- Vitamin B12
- Vitaminy rozpustné ve vodě
- Vrozená hypotyreóza
- Vybraná biochemická vyšetření u pacientů s diabetes mellitus (1. LF UK, VL, 2. roč.)
- Waldenströmova makroglobulinemie
- Změny na kůži vyvolané sluncem
- Zánět
- Uživatelka:Karoli48/Pískoviště

- Uživatel: Luckakopecka/Pískoviště
- Šablona: Symptom
- Šablona: Symptom/dokumentace
- Nápověda: Často používané šablony

## Metadata

This file contains additional information, probably added from the digital camera or scanner used to create or digitize it.

If the file has been modified from its original state, some details may not fully reflect the modified file.