

# Soubor: Transepikondylicka fr. AP 1.jpg



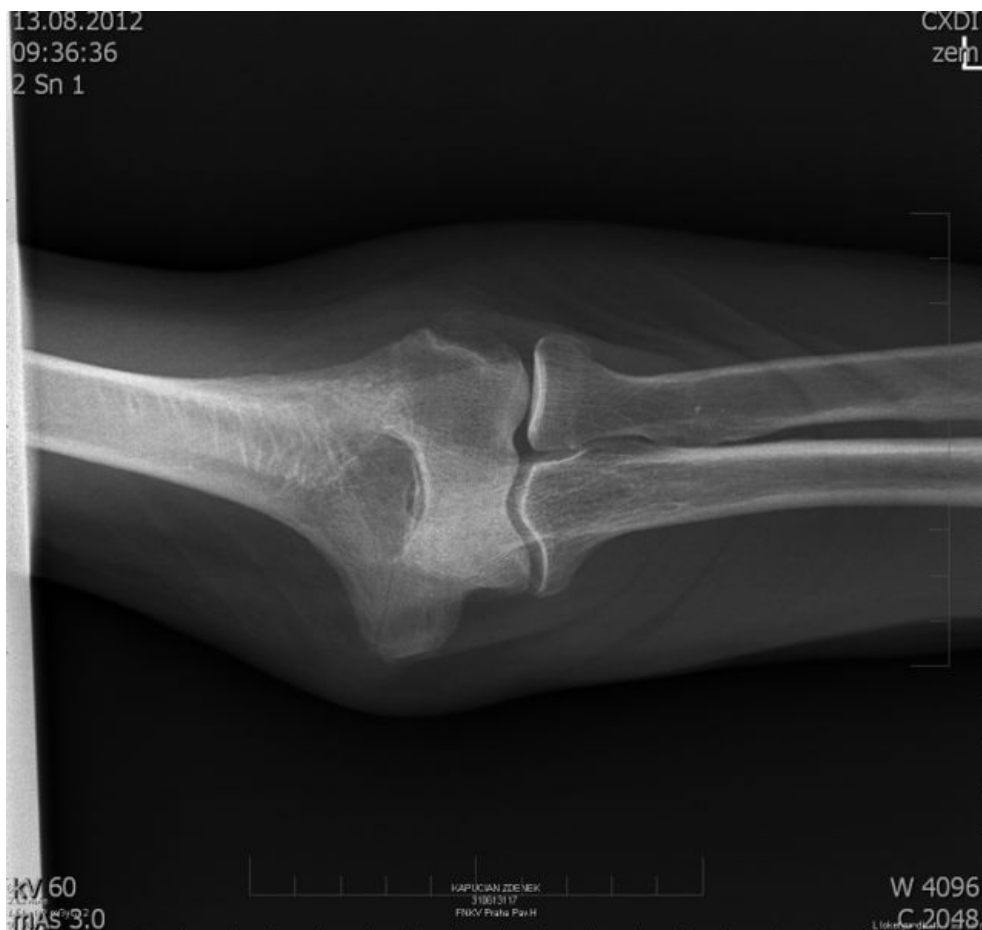

Size of this preview: 639 × 600 pixels.

Original file (1,357 × 1,274 pixels, file size: 677 KB, MIME type: image/jpeg)

## Popis kartičky

transepikondylická zlomenina

**Popis** *nezadán*

**Zdroj** own work

**Datum** 2014-01-30

**Autor** Radiologie3LF

## Licence

Tento soubor podléhá licenci Creative Commons ***Uvedte původ - Neužívejte komerčně - Nezpracovávejte 3.0 Česko*** (<http://creativecommons.org/licenses/by-nc-nd/3.0/cz/deed.cs>)

**Dílo smíte:**

- **Šířit** — kopírovat, distribuovat a sdělovat veřejnosti.

**Za těchto podmínek:**

- **Uvedte původ** — Máte povinnost uvést údaje o autorovi a tomto díle způsobem, který stanovil autor nebo poskytovatel licence (ne však tak,




aby vznikl dojem, že podporují vás nebo způsob, jakým dílo užíváte).

- **Nezpracovávejte** — Toto dílo nesmíte pozměňovat, doplňovat, využívat celé nebo částečně v jiných dílech.
- **Neužívejte komerčně** — Toto dílo nesmíte využít pro komerční účely.

Toto shrnutí vyjadřuje v obecném jazyce základní podmínky licenčního ujednání Creative Commons (<https://creativecommons.org>), které je pro vás závazné v plném znění. Existenci zde uvedené verze licence ověřte pomocí zkoušky funkčnosti odkazu na ni (<http://creativecommons.org/licenses/by-nc-nd/3.0/cz/deed.cs>).

## File history

Click on a date/time to view the file as it appeared at that time.

	Date/Time	Thumbnail	Dimensions	User	Comment
current	<b>12:25, 28 January 2014</b>		1,357 × 1,274 (677 KB)	Radiologie3LF (talk   contribs)	VicuñaUploader 1.18

You cannot overwrite this file.

## File usage

The following page uses this file:

- Uživatel:Radiologie3LF/galerie