# Soubor:Transepikondylicka fr. AP 2.jpg



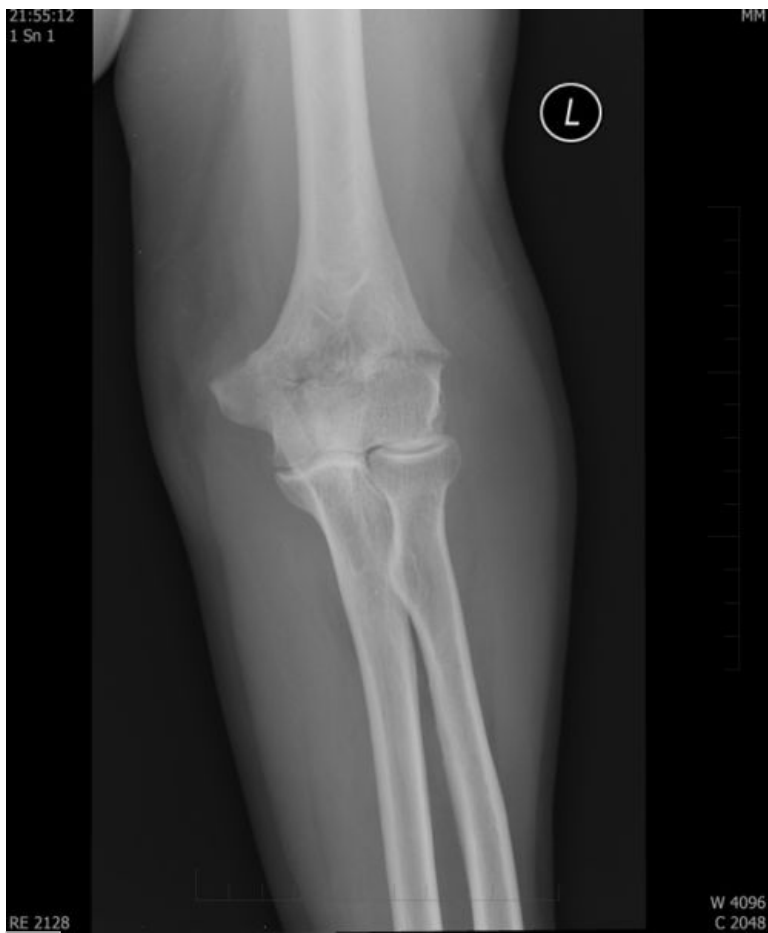

This image can contain annotations.  
Move the mouse over the image to display.  
Size of this preview: 498 × 600 pixels.

Original file (2,394 × 2,882 pixels, file size: 1.58 MB, MIME type: image/jpeg)

 **Open in Media Viewer** 

## Popis kartičky

transepikondylická zlomenina

**Popis** *nezadán*

**Zdroj** own work

**Datum** 2014-01-30

**Autor** Radiologie3LF

**Tento soubor podléhá licenci Creative Commons *Uveďte původ - Neužívejte komerčně - Nezpracovávejte* 3.0 Česko (<http://creativecommons.org/licenses/by-nc-nd/3.0/cz/deed.cs>)**  
**Dílo smíte:**

## Licence

- **Šířit** — kopírovat, distribuovat a sdělovat veřejnosti.

### Za těchto podmínek:




- **Uvedte původ** — Máte povinnost uvést údaje o autorovi a tomto díle způsobem, který stanovil autor nebo poskytovatel licence (ne však tak, aby vznikl dojem, že podporují vás nebo způsob, jakým dílo užíváte).
- **Nezpracovávejte** — Toto dílo nesmíte pozměňovat, doplňovat, využívat celé nebo částečně v jiných dílech.
- **Neužívejte komerčně** — Toto dílo nesmíte využít pro komerční účely.

Toto shrnutí vyjadřuje v obecném jazyce základní podmínky licenčního ujednání Creative Commons (<https://creativecommons.org>), které je pro vás závazné v plném znění. Existenci zde uvedené verze licence ověříte pomocí zkoušky funkčnosti odkazu na ni (<http://creativecommons.org/licenses/by-nc-nd/3.0/cz/deed.cs>).

## File history

Click on a date/time to view the file as it appeared at that time.

|         | Date/Time                     | Thumbnail   | Dimensions              | User                            | Comment             |
|---------|-------------------------------|---|-------------------------|---------------------------------|---------------------|
| current | <b>12:25, 28 January 2014</b> |  | 2,394 × 2,882 (1.58 MB) | Radiologie3LF (talk   contribs) | VicuñaUploader 1.18 |

You cannot overwrite this file.

## File usage

The following page uses this file:

- Uživatel:Radiologie3LF/galerie