Soubor:Tuberkulóza 020.jpg



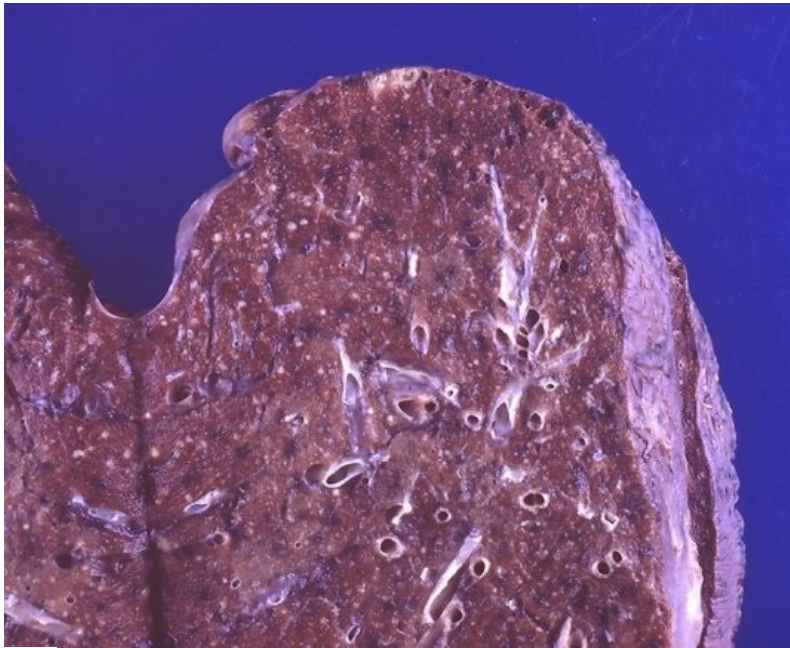

This image can contain annotations.
Move the mouse over the image to display.
No higher resolution available.

Tuberkulóza_020.jpg (533 × 435 pixels, file size: 64 KB, MIME type: image/jpeg)

 [Open in Media Viewer](#) 

Popis Tuberkulóza. Miliární tbc plic.

Zdroj



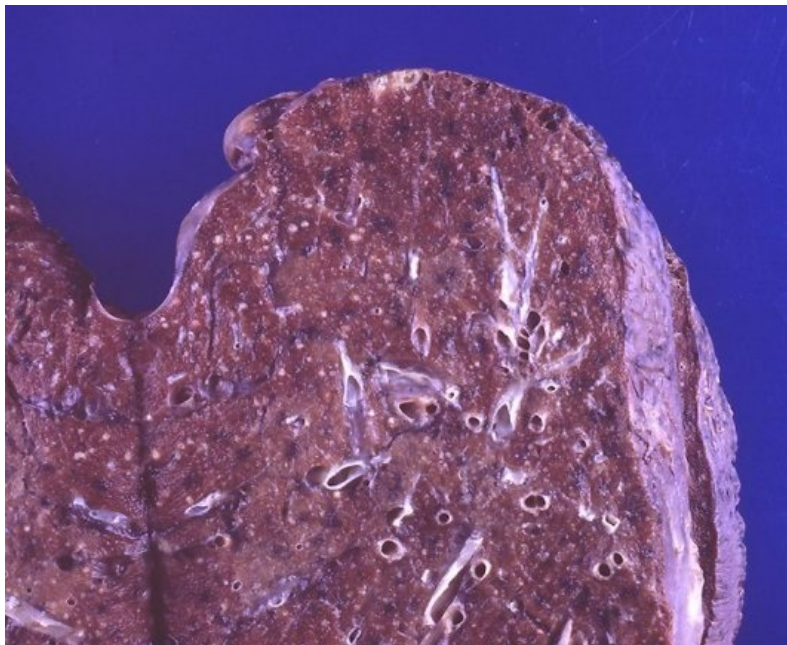

Datum 2012-10-05

Autor Yale Rosen, M.D.

Tento soubor podléhá licenci Creative Commons *Uvedte*

Licence

původ - Neužívejte komerčně - Nezpracovávejte 3.0 Česko (http://creativecommons.org/licenses/by-nc-nd/3.0/cz/deed.cs)
Dílo smíte:

- **Šířit** — kopírovat, distribuovat a sdělovat veřejnosti.

Za těchto podmínek:




- **Uvedte původ** — Máte povinnost uvést údaje o autorovi a tomto díle způsobem, který stanovil autor nebo poskytovatel licence (ne však tak, aby vznikl dojem, že podporují vás nebo způsob, jakým dílo užíváte).
- **Nezpracovávejte** — Toto dílo nesmíte pozměňovat, doplňovat, využívat celé nebo částečně v jiných dílech.
- **Neužívejte komerčně** — Toto dílo nesmíte využít pro komerční účely.

Toto shrnutí vyjadřuje v obecném jazyce základní podmínky licenčního ujednání Creative Commons (https://creativecommons.org), které je pro vás závazné v plném znění. Existenci zde uvedené verze licence ověřte pomocí zkoušky funkčnosti odkazu na ni (http://creativecommons.org/licenses/by-nc-nd/3.0/cz/deed.cs).

File history

Click on a date/time to view the file as it appeared at that time.

	Date/Time	Thumbnail	Dimensions	User	Comment
current	13:54, 5 October 2012		533 × 435 (64 KB)	Dusan (talk contribs)	{ {Soubor popis = Tuberkulóza. Miliární tbc plic. zdroj = http://granuloma.homestead.com/miliary_TB_lung_gross_A75-81-1.jpg datum = 2012-10-05 autor = Yale Rosen, M.D. licence = { {cc by-nd 3.0 cz}} } } Kategorie:Patologie Kategorie:Obrázky

You cannot overwrite this file.

File usage

There are no pages that use this file.

Metadata

This file contains additional information, probably added from the digital camera or scanner used to create or digitize it.

If the file has been modified from its original state, some details may not fully reflect the modified file.