

Styloidní septum

Styloidní septum (*septum styloideum*) je přepážka ze svalů a jejich fascií. Nachází se v prostoru okolo hrtanu a rozděluje ho na spatium prestyloideum a spatium retrostyloideum. Rozpíná se mezi fascií m. constrictor pharyngis a m. sternocleidomastoideus.

Svaly septa:

- m. stylohyoideus,
- m. styloglossus,
- m. stylopharyngeus,
- m. digastricus - venter posterior,
- m. sternocleidomastoideus.

Svaly jsou zavzaty do lamina praetrahealis fasciae cervicalis. V septu je zavzato i *ligamentum stylohyoideum*.

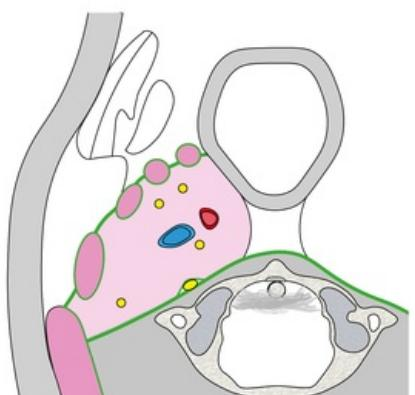

Schéma septum styloideum

Odkazy

Související články

- Spatium retrostyloideum
- Spatium prestyloideum

Použitá literatura

- GRIM, Miloš a Rastislav DRUGA, et al. *Základy anatomie : 5. Anatomie krajin těla*. 1. vydání. Praha : Galén, 2008. 119 s. ISBN 978-80-7262-179-8.
- ČIHÁK, Radomír. *Anatomie 1*. 3. vydání. Praha : Grada, 2011. 552 s. ISBN 978-80-247-3817-8.