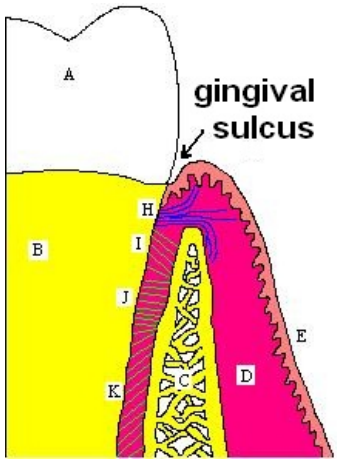
Sulcus gingivalis



Dásňovým žlábkem (sulcus gingivalis) označujeme **prohlubeň mezi okrajem gingivy a povrchem zubu**.

Je *ohraničen* **orálním epitelem** sulku a **volným povrchem spojovacího epitelu**. **Hloubka** gingiválního žlábku se pohybuje okolo **0,1–0,5 mm** (u zdravých lidí můžeme naměřit *až 2 mm*). **Sulkulární tekutina** je **exsudátem** (zánětlivý výpotek z krevních a mízních cest) z cévní pleteně pod spojovacím epitelem. Prosakuje epitelem a vystupuje **na dně sulku**. U zdravé gingivy by se sulkulární tekutina neměla vůbec nacházet, a pokud ano, tak jen v zanedbatelném množství. Jestliže pacienta postihne **zánět gingivy**, obsah tekutiny se **zvyšuje**. Jedná se vlastně o tzv. **mechanický výplach**, neboť se v ní vyskytují mikroorganismy plaku, ale zároveň jsou v ní přítomny *imunoglobuliny* s antibakteriálním účinkem. **Sulkulární tekutina** má dvě složky: **buněčnou** a **nebuněčnou**. *Buněčná* se skládá z mikroorganismů a *nebuněčná* z elektrolytu, plazmatických proteinů, fibrinů a enzymů.



Sulcus gingivalis

Odkazy

Použitá literatura

- SLEZÁK, Radovan. *Preklinická parodontologie.* 1. vydání. Hradec Králové : Nucleus HK, 2007. 84 s. ISBN 978-80-87009-18-5.