

Svaly horní končetiny

 *Přehlednou tabulku těchto svalů naleznete na stránce Svaly horní končetiny (tab)*

Mezi svaly horní končetiny patří následující skupiny svalů:

Svaly ramenní a lopatkové

- Musculus deltoideus
- Musculus supraspinatus
- Musculus infraspinatus
- Musculus teres minor
- Musculus teres major
- Musculus subscapularis

Svaly paže

Přední skupina

- Musculus biceps brachii
- Musculus coracobrachialis
- Musculus brachialis

Zadní skupina

- Musculus triceps brachii
- Musculus anconeus

Septa jdou od periostu k povrchové fascii pažní a vytvářejí **osteofasciální prostory**:

- **Septum intermusculare brachii mediale** – jde od šlachy m. latissimus dorsi a m. teres major až na mediální epikondyl humeru;
- **Septum intermusculare brachii laterale** – jde od úponu m. deltoideus na laterální epikondyl.

Svaly předloktí

Přední skupina

- povrchová vrstva
 - Musculus pronator teres
 - Musculus flexor carpi radialis
 - Musculus palmaris longus
 - Musculus flexor carpi ulnaris
- druhá vrstva
 - Musculus flexor digitorum superficialis
- třetí vrstva
 - Musculus flexor digitorum profundus
 - Musculus flexor pollicis longus
- čtvrtá, hluboká vrstva
 - Musculus pronator quadratus

Laterální skupina

- povrchová vrstva
 - Musculus brachioradialis
 - Musculus extensor carpi radialis longus
 - Musculus extensor carpi radialis brevis
- hluboká vrstva
 - Musculus supinator

Dorsální skupina předloketních svalů

- povrchová vrstva
 - Musculus extensor digitorum
 - Musculus extensor digiti minimi



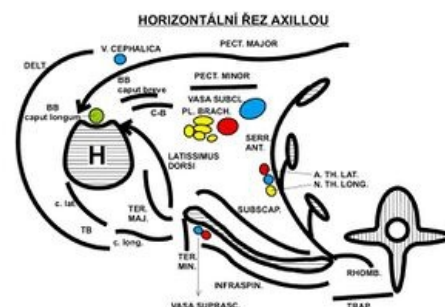

Horizontální řez axilou



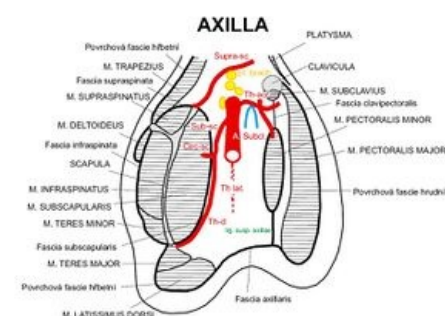

Sagitální řez axilou



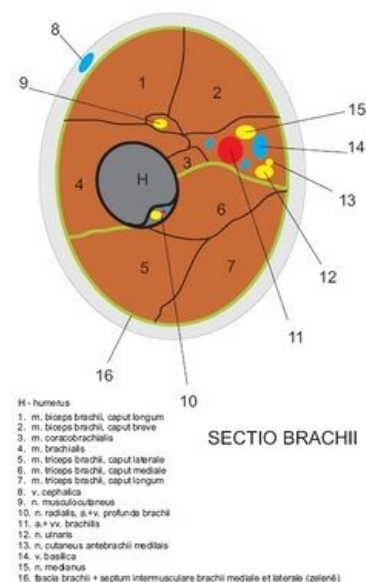

Průřez paží

- Musculus extensor carpi ulnaris
- hluboká vrstva
 - Musculus abductor pollicis longus
 - Musculus extensor pollicis brevis
 - Musculus extensor pollicis longus
 - Musculus extensor indicis

Svaly ruky

Skupina palcová - *thenar*

- Musculus abductor pollicis brevis
- Musculus flexor pollicis brevis
- Musculus opponens pollicis
- Musculus adductor pollicis

Skupina malíková - *hypothenar*

- Musculus palmaris brevis
- Musculus abductor digiti minimi (ruka)
- Musculus flexor digiti minimi brevis (ruka)
- Musculus opponens digiti minimi (ruka)

Svaly středního prostoru

- Musculi lumbricales manus
- Musculi interossei manus
 - Musculi interossei palmares I-III
 - Musculi interossei dorsales I-IV



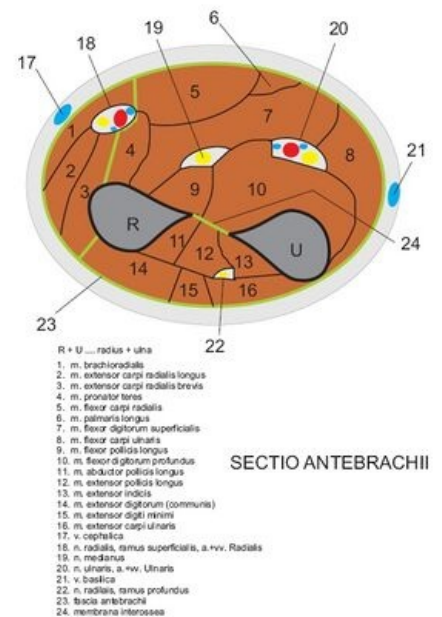

Průřez předloktím



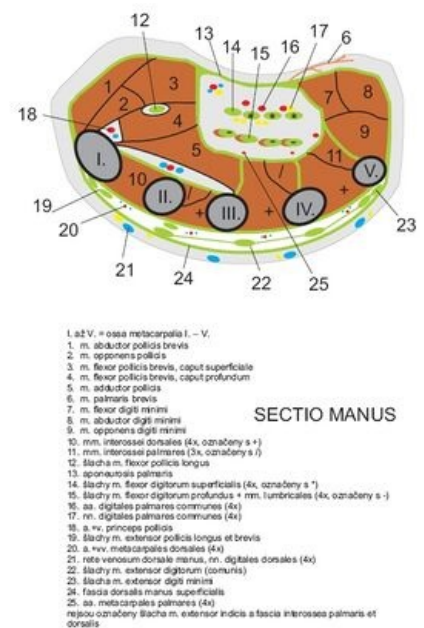

Průřez rukou